RTG kończyna górna — obrazy

Zdjęcia rentgenowskie kończyny górnej służą do oceny struktur kostnych, złamań, przemieszczeń oraz zmian stawowych. Wynik RTG jest istotny przy planowaniu postępowania chirurgicznego i fizjoterapeutycznego.



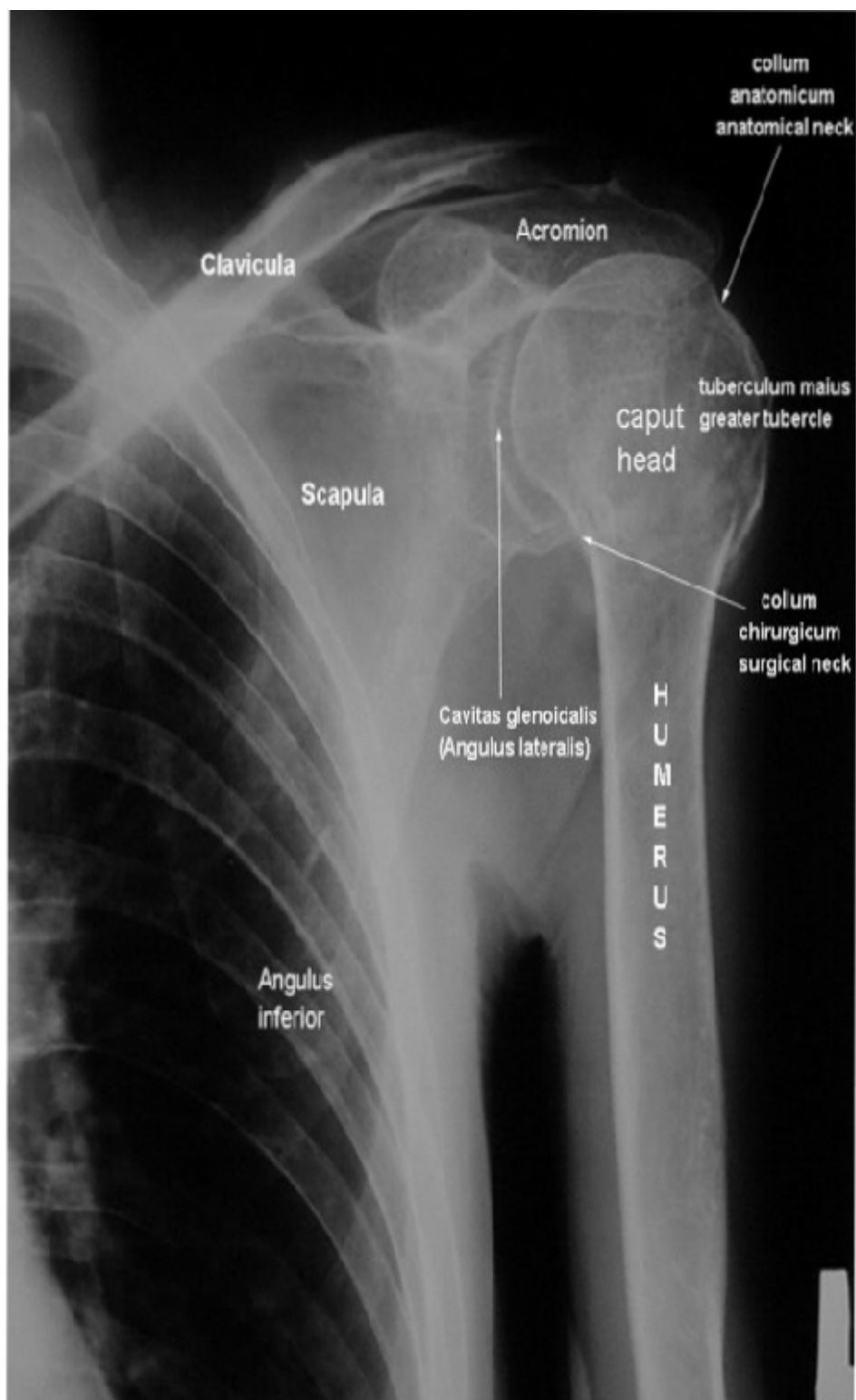

Radiogram kończyny górnej — ocena struktur kostnych i stawów.



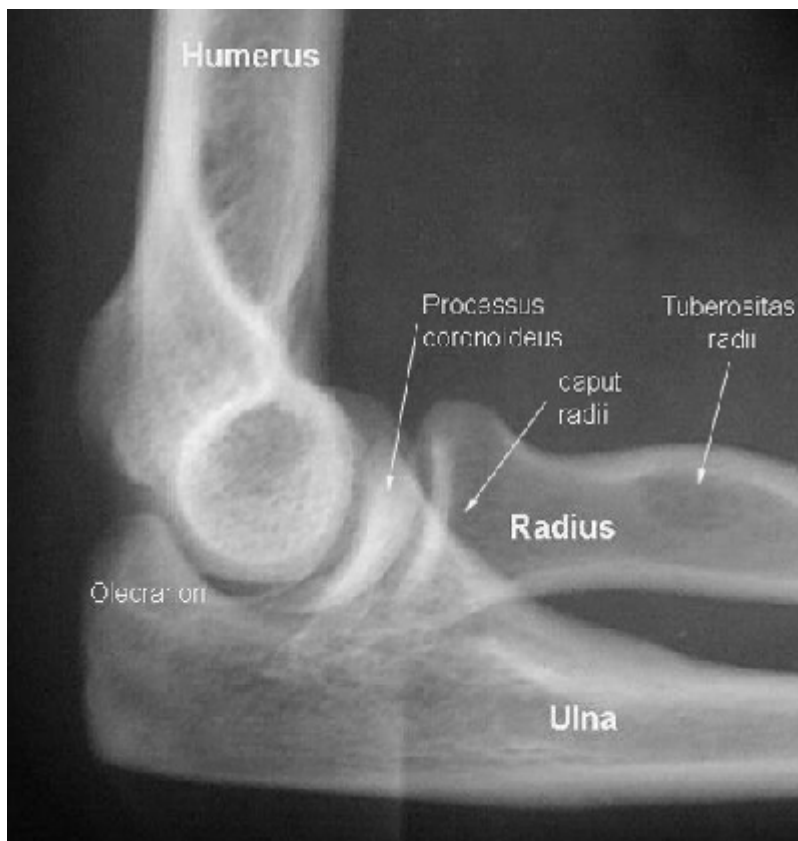

Obraz radiologiczny — pomocny przy diagnostyce złamań i zwapnień.



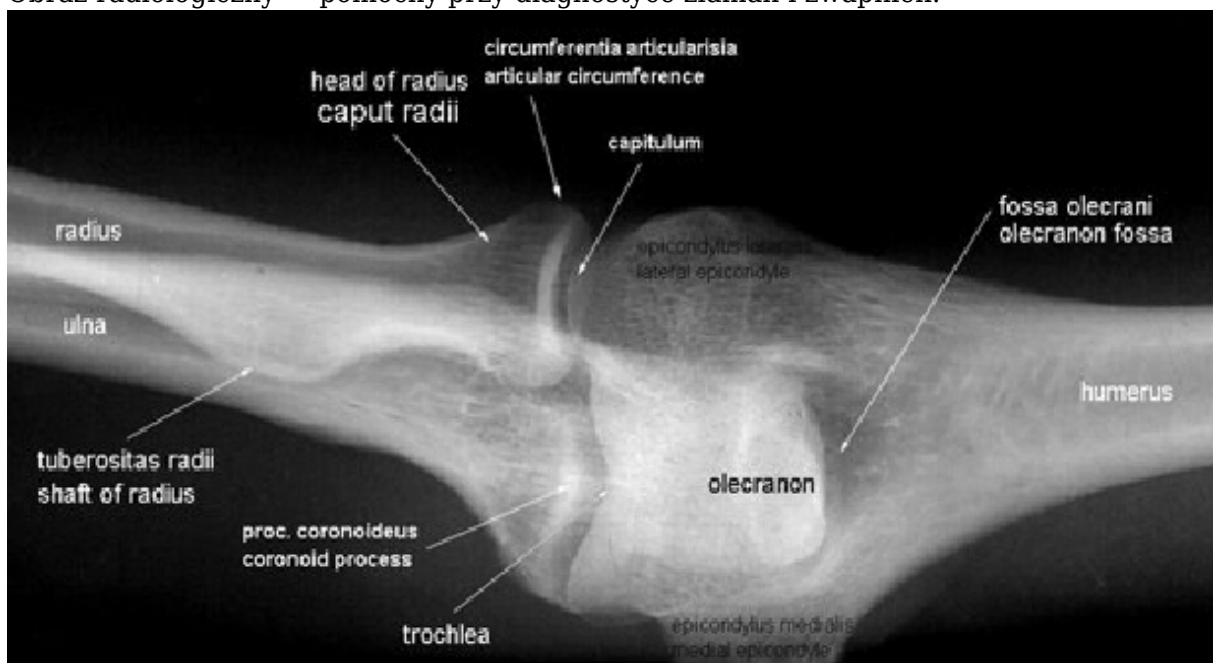

Radiogram — pozwala ocenić ustawienie odłamów i zmiany w stawach.



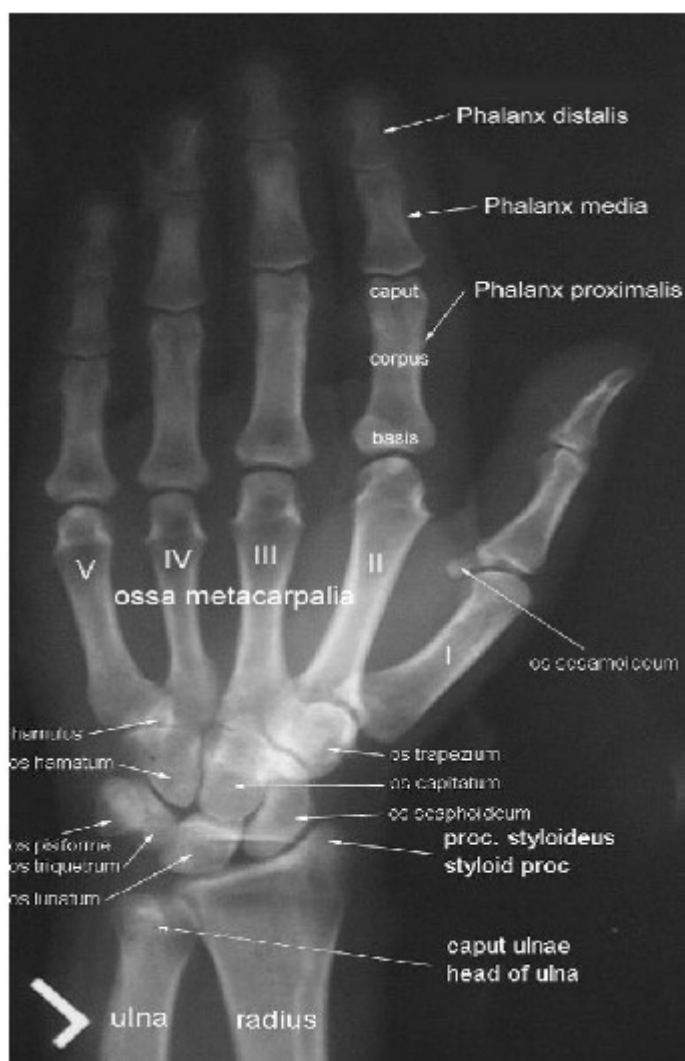

Zdjęcie rentgenowskie — istotne przy monitorowaniu gojenia po urazie.



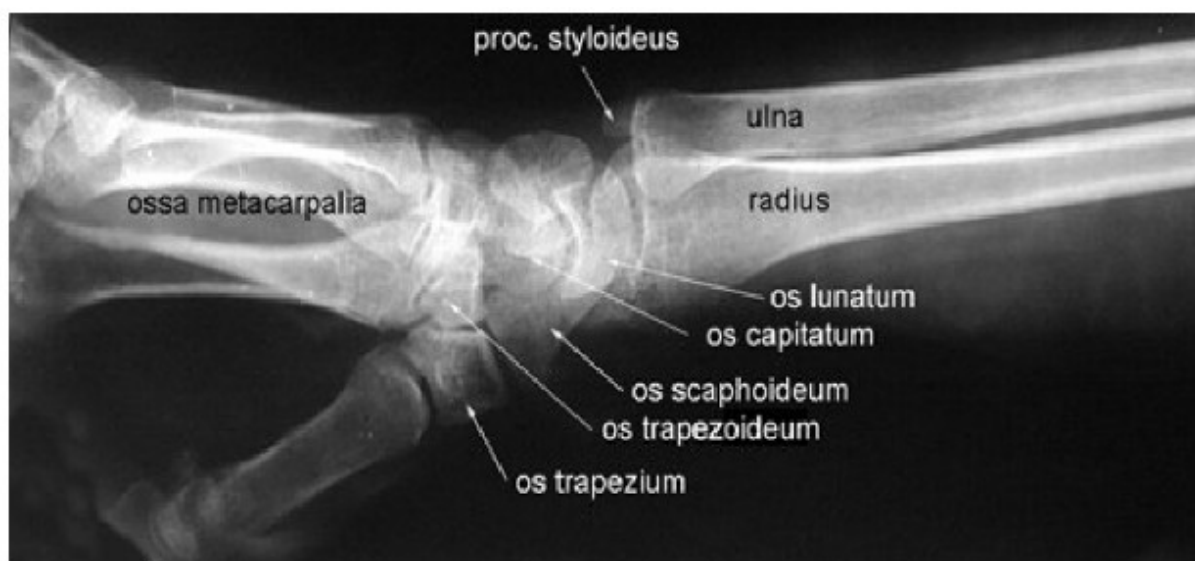

Radiogram — wyniki RTG wspierają dobór technik rehabilitacyjnych i ograniczeń przeciążeń.