Służący do oceny łąkrotek

P.w.: supinacyjna (na plecach)

Ruch

1. zgięcie stawu biodrowego i kolanowego
2. rotacja zewnętrzna podudzia
3. szpotawienie kończyny dolnej (kd) i kierowanie jej w kierunku przeciwnej kończyny



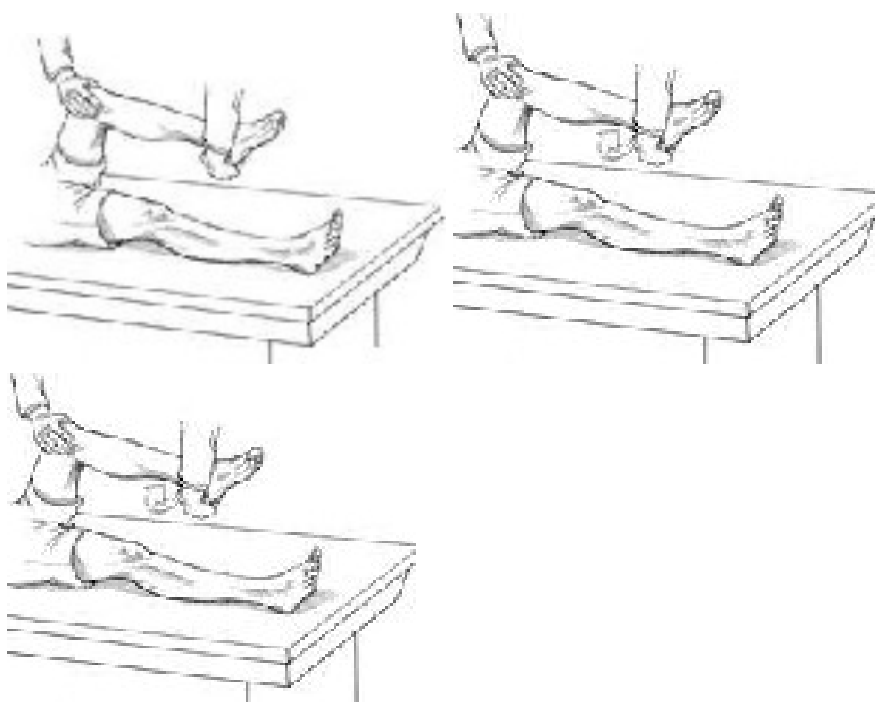

Wynik

Ból występujący w tylnej części wewnętrznej szpary stawowej świadczy o uszkodzeniu łąkotki przyśrodkowej (rogu tylnego). Przy potwierdzeniu obrazu klinicznego należy rozważyć diagnostykę obrazową (np. MRI) w celu oceny zakresu uszkodzenia.

Inne: dla oceny rogu tylnego łąkotki bocznej wykonuje się ruch koślawienia zamiast szpotawienia oraz rotację wewnętrzną podudzia zamiast zewnętrznej.